

クイズで学ぶ 口腔疾患 123

Dd 診断力ですと①

【編集委員】山城正司 NTT東日本関東病院 歯科口腔外科

お口の問題、解いてみよう。



2013～2018年の6年間、月刊デンタルダイヤモンド「Dd診断力ですと」に掲載された123問を14ジャンルにわけ、1冊にまとめました。口腔粘膜疾患、口腔腫瘍などの口腔疾患になじみの薄い開業歯科医でも、一般的な疾患から稀な疾患まで、幅広い口腔疾患の知識と洞察力を得られます。また、クイズ形式でわかりやすく学べる構成になっております。ぜひ、担当医になったつもりで、患者さんの症状を診断してみてください。重篤な疾患の早期発見に必要な診断力が養えます。

CONTENTS

- | | |
|--------------------------------|-------------------------------------|
| ●歯・歯肉の異常 12問 | ●顎下部の腫脹・腫瘍 6問 |
| ・先生、前歯の大きさが違います
・全顎的な歯肉腫脹 他 | ・右側顎下部の無痛性の腫れ
・顎下部の無痛性腫脹 他 |
| ●舌の異常 11問 | ●顔面・頬部の腫脹・腫瘍 11問 |
| ・舌の潰瘍
・舌縁部の発赤 他 | ・右側顔面の皮膚発赤と腫脹
・頬部の痛みと腫れ 他 |
| ●口底の異常 10問 | ●咬合・顎関節の異常 4問 |
| ・口底の腫れ
・右口底部の潰瘍 他 | ・開咬と咀嚼障害
・顎関節部の疼痛 他 |
| ●口腔粘膜の異常 19問 | ●疼痛 11問 |
| ・口腔内の小水疱
・下唇および両側頬粘膜のびらん 他 | ・抜歯しても痛みが治まらない
・舌の接触痛 他 |
| ●口蓋の腫脹・腫瘍 4問 | ●知覚鈍麻 7問 |
| ・口蓋の腫瘍
・口蓋の無痛性腫脹 他 | ・下顎臼歯部の痛みと下唇のしびれ
・歯肉の腫脹と下唇のしびれ 他 |
| ●顎骨の異常 14問 | ●出血傾向 6問 |
| ・下顎前歯部の歯肉腫脹
・下顎骨のX線透過像 他 | ・舌誤咬部の止血困難
・上顎歯肉の腫脹、出血 他 |
| ●上顎・副鼻腔の異常 2問 | ●その他 6問 |
| ・左上顎部の違和感
・鼻の違和感と鼻水が出る | ・乳児の口蓋に突如出現した骨様物
・発赤を伴った腫瘍性病変 他 |



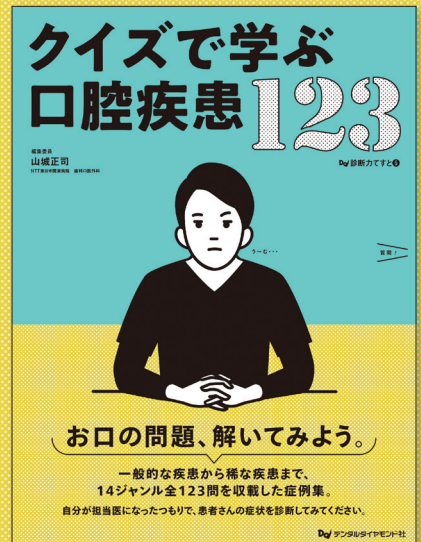

A4判変型・256頁・オールカラー
本体7,500円＋税

詳しい情報はこちら



取扱店

Dd 株式会社 デンタルダイヤモンド社

〒113-0033 東京都文京区本郷3-2-15 新興ビル
TEL. 03-6801-5810(代) / FAX. 03-6801-5009

DD homepage URL

<https://www.dental-diamond.co.jp/>